

# 磁性鼻音的警訊

正子造影中心放射師 黃宗祺  
核醫部主任 彭南靖

43 歲的 A 女士有著亮麗的外表及優美的歌聲，每次聚會總要高歌一曲帶動氣氛，就在幾個月前 A 女士的歌聲不再嘹亮，因為一些類似於感冒的症狀困擾著他：流鼻水、呼吸不順暢，緊接著鼻音就出現了，讓他的好嗓音也因而略帶磁性。本以為是小感冒而不以為意，總覺得多喝開水多休息就好了。種情形持續到本月初，原本的症狀加重，甚至引起頭痛流鼻血的情形。A 女士這時才驚覺事情不對，趕快就醫檢查；經過本院耳鼻喉科醫師的檢查後發現病情嚴重，有一大塊的腫瘤在她的鼻腔中，為了評估病情，A 女士到本中接受正子造影做進一步的檢查。

A 女士檢查結果如附圖影像所呈現：有一葡萄糖代謝異常的熱區（紅色圈選處）包覆右上頤竇的前壁到後壁，同時侵犯到硬骨，並且延伸到右篩竇和口腔部分，這不是一個很好的狀況，但因為有了正子影像準確的定位，後續治療應該能夠如計畫的方式進行，在此祝福 A 女士能夠早日康復。

日常生活中，頭痛、鼻塞、流鼻涕就一定是感冒嗎？其實不然，有許多人都不瞭解鼻腔、鼻竇的症狀會有哪些危害，因此耽誤了治療。當患者出現鼻塞、鼻息肉、味覺變差等鼻子問題時要特別留意，不可輕忽。因為上述病症都牽涉到專業診療，大家不要以為是小毛病，一定要積極尋求專業醫師治療，切勿自行到藥局買藥，否則有可能延誤病情，後悔莫及。



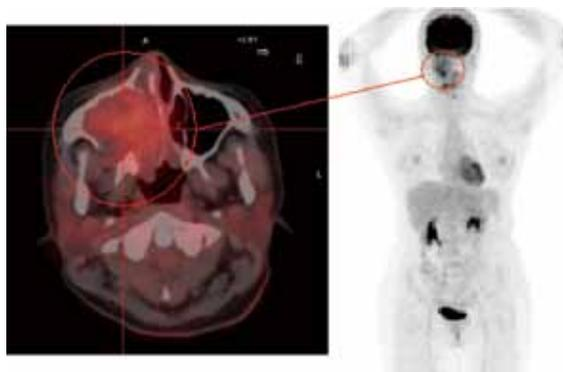

附圖說明：

A 女士全身正子掃描影像，紅色圈選處為右上頤竇病灶之所在，大片紅色區域代表惡性腫瘤之分布狀況。